

национален  гентален конкурс
УСМИВКА НА ГОДИНАТА

КАТЕГОРИЯ „ЧЕРВЕНА ЕСТЕТИКА”
ИЗИСКВАНИЯ ЗА УЧАСТИЕ В КОНКУРСА „УСМИВКА НА ГОДИНАТА” 2010

ОБЩИ УСЛОВИЯ:

В тази категория ще бъдат журирани документиран клинични случаи, показващи ПАРОДОНТАЛНО ЛЕЧЕНИЕ. В категорията могат да участват всички български лекари по дентална медицина със свои приключени клинични случаи в областта на денталната естетика.

Всеки участник следва да представи кандидатурата си на електронен носител (CD). Единствено Формулярът за участие се представя и на хартиен, и на електронен носител. Допуска се формулярът да бъде представен на електронен носител, единствено след скениране на ръчно подписания документ.

Комплектът с документи изпращайте в срок до 20 март на адрес:

София 1421, ул. Липа 2, ет. 1, Дентал Трибюн България ЕООД
За участие в конкурса „Усмивка на годината”

Моля, оформете своята кандидатура по следния начин:

- 1) Създайте обща директория с Вашето име: напр. “Ivan_Ivanov”
- 2) В общата директория с Вашето име създайте папка „Documenti” – където поставете:
 - а) попълнен формуляр за участие
 - б) краткото описание на случая
- 3) ЗА РЕНТГЕНОГРАФИИТЕ: В общата директория, създайте папка „RO”, в която е необходимо да създадете следните 2 поддиректории:
 - а. “Predi”
 - б. “Sled”
- 4) ЗА ФОТОГРАФИИТЕ: В общата директория с Вашето име създайте папка “Snimki”, в която е необходимо да създадете следните 3 поддиректории:
 - а. “Predi”
 - б. “Po vreme na”
 - в. “Sled”

Всички фотографии трябва да са прецизно подредени в папките, като наименованията на снимките трябва да са изписани единствено и само по следния начин:
Snimka1, Snimka2, Snimka3 и т.н.

I. Кратко описание на случая

(не повече от 1 страница, формат А4, при размер на шрифта 12 пункта), което да съдържа:

- а) Кратка диагноза.
- б) План на лечение.
- в) Кратко обобщение.

ОБЩИ ПРЕПОРЪКИ ЗА ФОТОДОКУМЕНТАЦИЯТА:

Отстрани слюнка, налепи, храна, цименти по корони.

Използвай пудра и червило при лицеви снимки.

Центрирай камерата под правилен ъгъл.

Използвай фон, когато се налага.

Не оставяй ретрактори, огледала и други в полето на снимката.

Снимките трябва да са с добър контраст, яркост и баланс на бяло.

Снимките трябва да са симетрични и добре изрязани. Неизрязани снимки с оставени ретрактори, устни и огледала не влизат в стандарта на дентална фотография.

Спазвай мащабирането за съответните стандарти.

II. Начална фотодокументация (преди лечението):

А) Рентгенографии (в зависимост от обема на възстановяването):

а.) Ортопантомография (преди и след)

б.) Пародонтален рентгенографски статус: (препоръчително е рентгенографиите да са правени с дълъг конус на Ro апарат и паралелна техника)

Пародонталният статус съдържа 14 бр. рентгенографски снимки:

- 2 бр. горе дясно
- 3 бр. горен фронт
- 2 бр. горе ляво
- 2 бр. долу ляво
- 3 бр. долен фронт
- 2 бр. долу дясно

Желателни са снимки в захапка на горен и долен шести дясно и горен и долен шести ляво.

При липса на пародонтално заболяване т.нар. пародонтален статус не е необходим, а само ретроалвеоларна рентгенографска снимка.

Б) Фотографии:

1. Лице във фас с широка усмивка

- Мащаб 1:10.
- Пациентът е с широка, естествена усмивка.
- Вижда се цялото лице; горната част на косата и долната част на шията може да са изрязани от кадъра.
- Да се виждат и двете зъбни редици.
- Да се намалят сенките върху фона.
- Средата е филтрумът и носът на пациента.
- Главата не е наклонена.
- Фотоапаратът е на нивото на носа на пациента.
- Фотоапаратът се ориентира по интерпупиларната линия и дългата ос на лицето.
- Носът е в центъра на снимката.
- Фокусирайте върху зъбите.
- Използвайте фон, който е монотонен, без нищо, което да разсейва окото.



2. Фронтален вид на усмивката без ретрахиране на меките тъкани

- Увеличение 1:2.
- Виждат се устните и зъбите, видими при естествена усмивка.
- Фотоапаратът е на нивото на усмивката на пациента.
- Фотоапаратът се ориентира по инцизалната линия и средната линия, стига те да съвпадат с интерпупиларната линия и средната ос на лицето.
- Ако има асиметрия, тя трябва да е пресъздадена на снимката.
- Фокусирайте върху централните резци, латералите или кучешките.
- Не е необходим фон.
- Снимката да е изрязана до ъгълчетата на устата и малко над горна и долна устна.



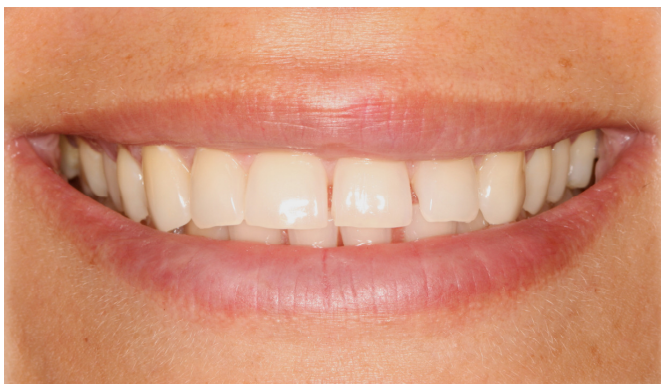

3. Пълна усмивка, ляво и дясно, без ретрахиране на меките тъкани (фронтно – сагитален изглед)

- Мащаб 1:2.
- Виждат се устните и зъбите, видими при широка усмивка.
- Снимката се прави отстрани така, че горният латерал да е в центъра на кадъра.
- Трябва да се виждат контралатералния резец и кучешкият, в зависимост от ширината на зъбната дъга.
- Вертикала е втори зъб.
- Фокусирайте върху латерала.
- Може да е нужен фон.
- Снимката е изрязана до носа, началото на бузите и до брадичката.



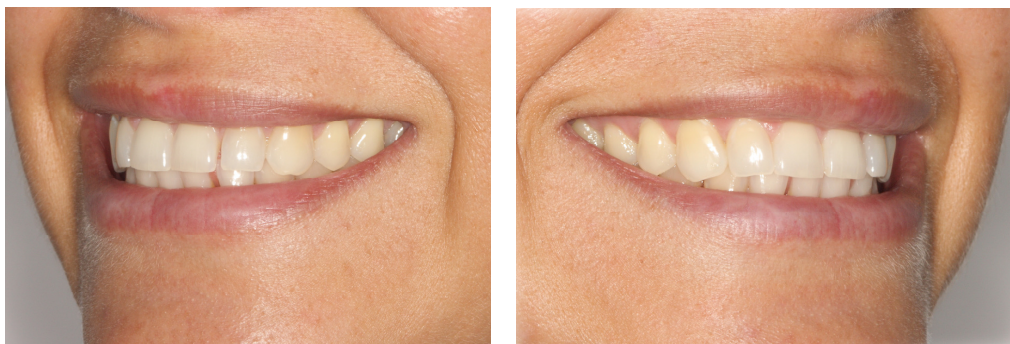

национален  гентален конкурс
УСМИВКА НА ГОДИНАТА

4. Усмивка - сагитален изглед

- Мащаб 1:2.
- Естествена усмивка.
- Завъртяна да се вижда до централен резец.
- Вертикала е среда втори, трети зъб.
- Може да е нужен фон.
- Снимката изрязана до носа, началото на бузите и до брадичката.



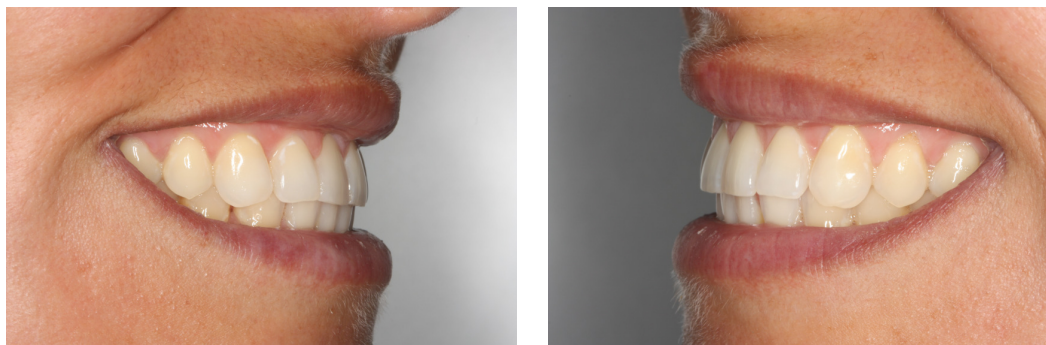

5. Фронтален вид на горните и долните зъби след ретракция (централен изглед, без захвапка)

- Мащаб 1:2.
- Зъбните редици са леко раздалечени така, че да са видими режешите ръбове.
- Горните и долните зъби са леко раздалечени така, че са видими режешите ръбове.
- Покажи по възможност повече гингива.
- Отстриги устни и ретрактори от снимката.
- Средната ос на лицето трябва да е вертикалният център на снимката, а инцизалната линия – хоризонталният.
- Хоризонтала са режешите ръбове на горна зъбна редица.
- Ако има асиметрия, тя трябва да е възпроизведена върху снимка.
- Камерата е на нивото на зъбите.
- Фокусирайте върху централните резци, латералите или кучешките.



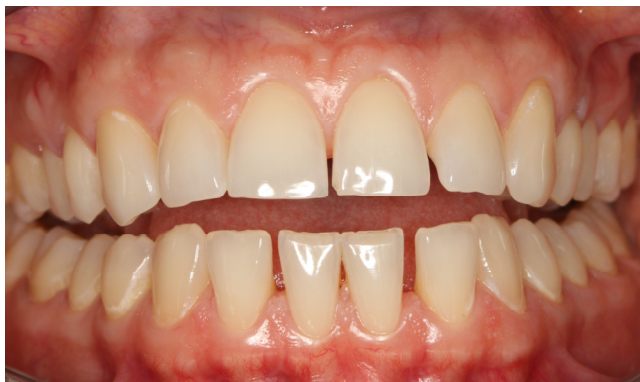

III. ПО ВРЕМЕ НА ЛЕЧЕНИЕТО:

ЗАДЪЛЖИТЕЛНО представете снимки от различните етапи на хирургичния протокол.

- Фотографии по време на хирургична интервенция, отразяващи всички етапи на хирургичния протокол (различен при различните хирургични интервенции)

Пример на брой снимки при мукогингивална хирургия:

- разрез
- подготовка на мястото-приемчик
- снимка на мястото-донор и /или самата присадка
- снимка след поставяне и /или зашиване на присадката

IV. СЛЕД ЛЕЧЕНИЕТО (следоперативен период):

А) Контролни рентгенографии:

- 6 месеца след лечението (по възможност)
- 12 месеца след лечението (по възможност)
- или по-дълъг период

Б) Фотографии:

Да се предостави същата фотодокументация, като изискваната в етап: „Преди лечението” по-горе, в следния хронологичен порядък:

- на първия или третия ден, или когато се свалят конците
- 1 м. след операцията или 3 м. след операцията
- на 6 м. или 8 м. след операцията

Забележки:

1. **Кандидатури, които се отклоняват от ясния регламент на конкурса, и които не съдържат всички задължителни фотографии или съдържат по-голям брой фотографии от посочените, ще бъдат дисквалифицирани, и няма да бъдат допуснати до участие в конкурса.**

2. **Приемайки приложените фотографии като основен аргумент за оценка на кандидатите, журито на конкурса „Усмивка на годината” подчертава, че качеството на подадените фотографии (съгласно общофотографските и дентални изисквания) е решаващ критерий при оценката на представените случаи.**

Благодарим ви за участието и ви желаем успех!